EXAMEN MAMMAIRE

1. Repères anatomiques



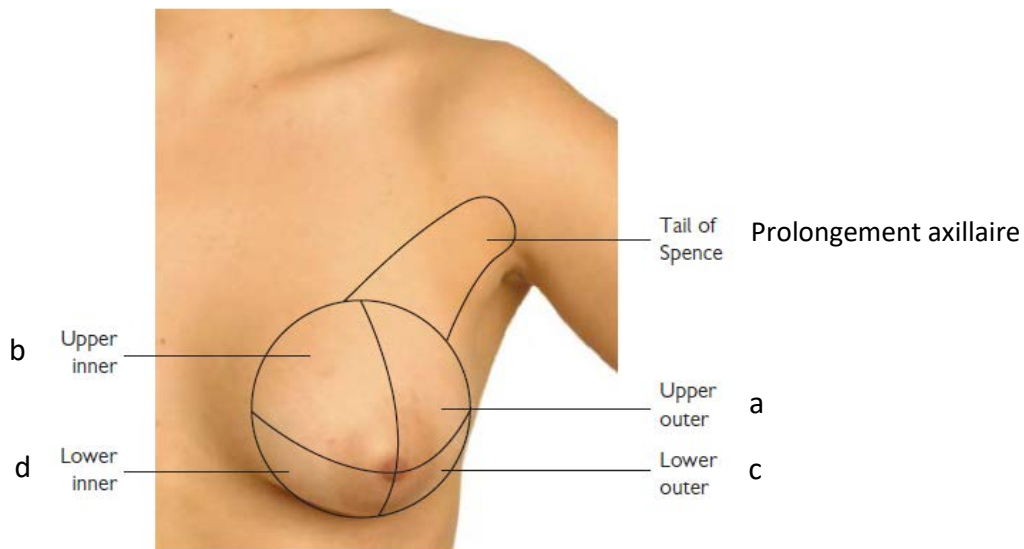

- a) QSE : quadrant supéro-externe
- b) QSI : quadrant supéro-interne
- c) QIE : quadrant inféro-externe
- d) QII : quadrant inféro-interne

2. Inspection

Symétrie des seins

Anomalie de forme du sein (certaines tumeurs déforment le sein)

Anomalies cutanées (rougeur, rétractions, voussure...)

Aspect de la plaque aréolo-mamelonnaire (mamelon ombiliqué, eczéma du mamelon)

Technique d'inspection :

- Inspection dynamique : patiente en position debout puis assise, bras en bas légèrement écartés puis levés



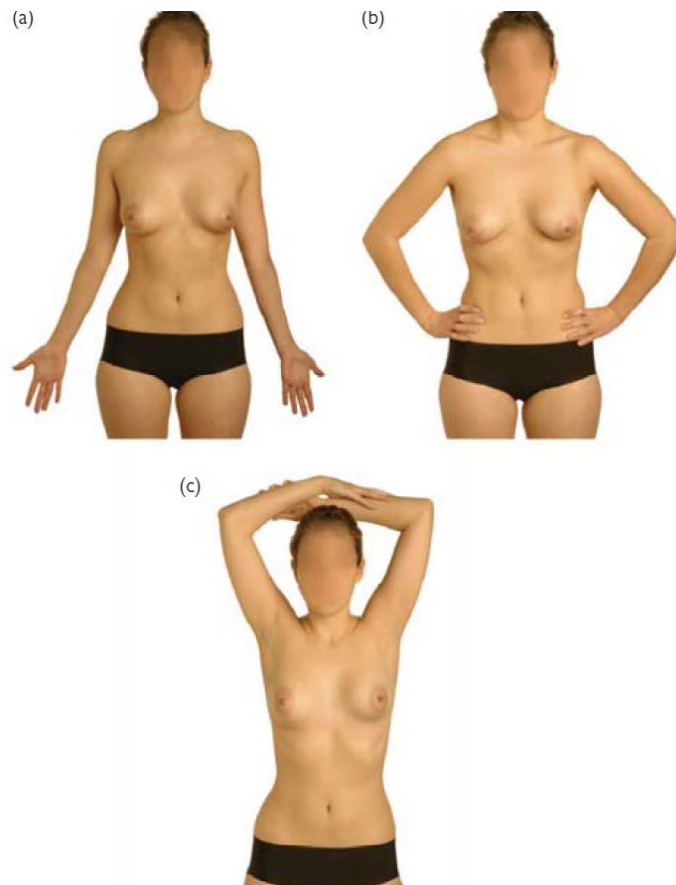

3. Palpation

En position couchée ou semi-assise, bras levés

Deux mains à plat en faisant rouler la glande sur le gril costal

Evaluation quadrant par quadrant

Evaluation de la taille, morphologie, anomalies palpatoires et sensibilité des seins

Recherche d'un écoulement mamelonnaire par pression

Inspection et palpation des aires ganglionnaires :

- Patiente en position assise, bras légèrement écartés du tronc
- Aires axillaires, sous- et sus-claviculaire
- Palpation bilatérale synchrone des aires G et D

Position pour la palpation mammaire



Technique de palpation mammaire

